

НАЦІОНАЛЬНА АКАДЕМІЯ МЕДИЧНИХ НАУК УКРАЇНИ
МІНІСТЕРСТВО ОХОРОНИ ЗДОРОВ'Я УКРАЇНИ
ДУ «НАЦІОНАЛЬНИЙ ІНСТИТУТ ТЕРАПІЇ
ІМЕНІ Л. Т. МАЛОЇ НАМН»
ГО «УКРАЇНСЬКА АСОЦІАЦІЯ ПРОФІЛАКТИЧНОЇ МЕДИЦИНИ»
ХАРКІВСЬКИЙ НАЦІОНАЛЬНИЙ МЕДИЧНИЙ УНІВЕРСИТЕТ
УПРАВЛІННЯ ОХОРОНИ ЗДОРОВ'Я
ХАРКІВСЬКОЇ ОБЛАСНОЇ ДЕРЖАВНОЇ АДМІНІСТРАЦІЇ
ДЕПАРТАМЕНТ ОХОРОНИ ЗДОРОВ'Я
ХАРКІВСЬКОЇ МІСЬКОЇ РАДИ
ХАРКІВСЬКЕ МЕДИЧНЕ ТОВАРИСТВО



Матеріали
науково-практичної конференції
з міжнародною участю

**ЩОРІЧНІ ТЕРАПЕВТИЧНІ ЧИТАННЯ:
МЕДИКАМЕНТОЗНА ТА НЕМЕДИКАМЕНТОЗНА
ПРОФІЛАКТИКА НЕІНФЕКЦІЙНИХ ЗАХВОРИВАНЬ:
ПОГЛЯД В МАЙБУТНЄ**

присвячена пам'яті академіка Л. Т. Малої

20 квітня 2017 року



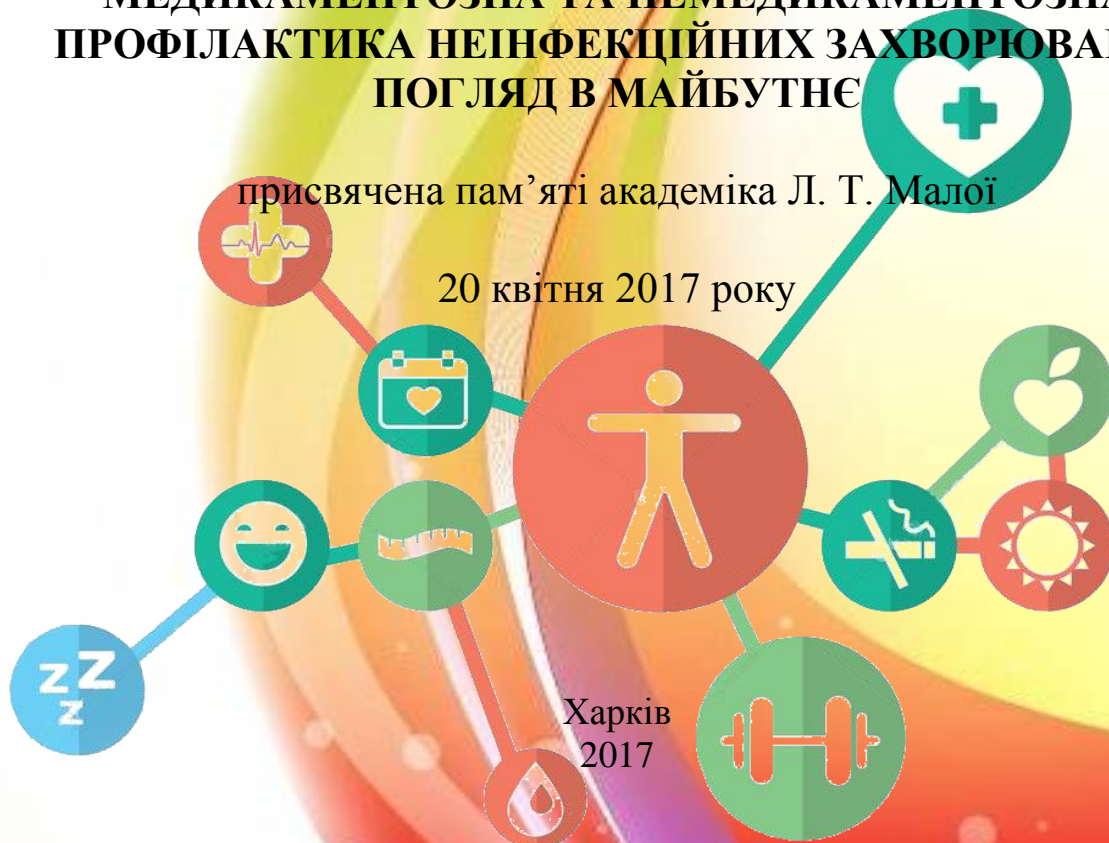

Харків
2017

НАЦІОНАЛЬНА АКАДЕМІЯ МЕДИЧНИХ НАУК УКРАЇНИ
МІНІСТЕРСТВО ОХОРОНИ ЗДОРОВ'Я УКРАЇНИ
ДУ “НАЦІОНАЛЬНИЙ ІНСТИТУТ ТЕРАПІЇ
ІМЕНІ Л. Т. МАЛОЇ НАМН”
ГО «УКРАЇНСЬКА АСОЦІАЦІЯ ПРОФІЛАКТИЧНОЇ МЕДИЦИНИ»
ХАРКІВСЬКИЙ НАЦІОНАЛЬНИЙ МЕДИЧНИЙ УНІВЕРСИТЕТ
УПРАВЛІННЯ ОХОРОНИ ЗДОРОВ'Я
ХАРКІВСЬКОЇ ОБЛАСНОЇ ДЕРЖАВНОЇ АДМІНІСТРАЦІЇ
ДЕПАРТАМЕНТ ОХОРОНИ ЗДОРОВ'Я
ХАРКІВСЬКОЇ МІСЬКОЇ РАДИ
ХАРКІВСЬКЕ МЕДИЧНЕ ТОВАРИСТВО

Матеріали
науково-практичної конференції
з міжнародною участю

**ЩОРІЧНІ ТЕРАПЕВТИЧНІ ЧИТАННЯ:
МЕДИКАМЕНТОЗНА ТА НЕМЕДИКАМЕНТОЗНА
ПРОФІЛАКТИКА НЕІНФЕКЦІЙНИХ ЗАХВОРЮВАНЬ:
ПОГЛЯД В МАЙБУТНЄ**

присвячена пам'яті академіка Л. Т. Малої

20 квітня 2017 року

Харків
2017

УДК 616.1/4-084

Щ 33

Відповідальний редактор
Г. Д. Фадєєнко

Редакційна колегія:

Гальчінська В. Ю., Гріднев О. Є., Денисенко В. П., Коваль С. М., Ісаєва Г. С., Колеснікова О. В., Копиця М. П., Крахмалова О. О., Несен А. О., Рудик Ю. С., Серік С. А., Топчій І. І.

Відповідальний секретар: Грідасова Л. М.

Щ 33 “Щорічні терапевтичні читання: медикаментозна та не медикаментозна профілактика неінфекційних захворювань: погляд у майбутнє”: Матеріали науково-практичної конференції з міжнародною участю, присвяченої пам’яті академіка Л. Т. Малої, 20 квітня 2017 р. /за ред. Г.Д. Фадєєнко та ін. – Х., 2017. – 354 с.

У збірник включено тези доповідей, в яких розглянуто організаційні та медико-соціальні проблеми профілактики неінфекційних захворювань (НІЗ) працюючого населення; епідеміологію та ранню діагностику НІЗ; практичні аспекти медикаментозної та немедикаментозної профілактики НІЗ; нові технології в профілактичній медицині; багатофакторний підхід до профілактики НІЗ; питання стану здоров’я населення; основи доказової профілактики в охороні здоров’я.

Матеріали конференції призначені для спеціалістів різних медичних спеціальностей, що займаються проблемами теоретичної та практичної медицини, а також студентам медичних закладів.

МОРФОФУНКЦИОНАЛЬНЫЕ ОСОБЕННОСТИ СОСТОЯНИЯ РОТОВОЙ ПОЛОСТИ ПРИ МОДЕЛИРОВАНИИ АТОПИЧЕСКОЙ ПАТОЛОГИИ

^{1,2}Гаргин В. В., ²Кривенко Л. С., ²Назарян Р. С.

¹ГУ "Национальный институт терапии имени Л. Т. Малой НАМН Украины", ²Харьковский национальный медицинский университет

Атопические состояния (АС) характеризуются наследственной особенностью к продукции антител с иммуноглобулином Е (IgE) как реакция на контакт с небольшим количеством обычных белковых объектов окружающей среды, таких как пыльца, домашняя пыль и пищевые аллергены. На сегодняшний день многие аспекты развития АС остаются неизученными, существует необходимость в проведении дополнительных экспериментальных исследований для уточнения их патогенеза, обоснования мер первичной профилактики в том числе с их клиническими проявлениями со стороны ротовой полости. **Целью** настоящего исследования явилось выявление морфофункциональных особенностей состояния тканей ротовой полости при моделировании атопической патологии.

Для изучения морфофункционального состояния тканей слизистой оболочки ротовой полости при АС мы применили широко используемую модель (Cho SJ, 2008; Kim H, 2014; Yoshida M, 2002) на животных молодого возраста (трехмесячные самцы-кроли). После рутинной проводки фрагменты мягких тканей ротовой полости окрашивали гематоксилином и эозином, пикрофуксином по ван Гизону.

В результате проведенного исследования установлено, что моделирование атопического процесса реализуется комплексом патологических изменений слизистой ротовой полости. Плоскоклеточный эпителий неравномерной толщины с наличием интраэпителиальных лимфоцитов, эозинофилов, очаговых эрозивных повреждений, признаками пролиферации клеток базального слоя, умеренно выраженным папилломатозом. В собственной пластинке слизистой отмечается формирование периваскулярных воспалительных инфильтратов, диффузное распределение эозинофилов, набухание и разволокнение волокон соединительной ткани. Микроциркуляторное русло неравномерного кровенаполнения с наличием преимущественно расширенных сосудов.

Таким образом, описанные нами морфологические изменения в тканях слизистой оболочки ротовой полости принято рассматривать как проявления атопического процесса с развитием воспалительных, дистрофических, дисциркуляторных процессов, метаболических расстройств, которые, с одной стороны объясняют более высокие показатели стоматологической патологии у лиц с АС, а с другой, вызывает необходимость разработки профилактических и лечебных мероприятий.

ЕПІДЕМІОЛОГІЧНІ АСПЕКТИ ЩОДО СЕРЦЕВО-СУДИННИХ ЗАХВОРЮВАНЬ В ОРГАНІЗОВАНІЙ ПОПУЛЯЦІЇ ПРАЦЮЮЧИХ	
Боровик І. Г., Ніколенко Є. Я., Ткач С. І., Захаров О. Г.	43
ОСОБЕННОСТИ ИЗМЕНЕНИЙ КОНЦЕНТРАЦИИ ГАЛЕКТИНА-3 В ПЛАЗМЕ КРОВИ У ПАЦИЕНТОВ С ОСТРЫМ ИНФАРКТОМ МИОКАРДА В ЗАВИСИМОСТИ ОТ ПОКАЗАТЕЛЕЙ ИНДЕКСА МАССЫ ТЕЛА	
Боровик Е. Н.	44
ПОКАЗНИКИ ВІТРОНЕКТИНЕМІЇ У ХВОРИХ НА ГОСТРИЙ ІНФАРКТ МІОКАРДА В ЗАЛЕЖНОСТІ ВІД НАЯВНОСТІ АБО ВІДСУТНОСТІ СУПУТНЬОГО ОЖИРІННЯ	
Боровик К. М.	45
ОЦЕНКА ЭФФЕКТИВНОСТИ ВАЛОДИПА У БОЛЬНЫХ ХОБЛ В СОЧЕТАНИИ С ГИПЕРТОНИЕЙ	
Бочкова Л. П., Вахидова С. Б., Курбанова Ф. Р., Насиров Ш. Н.	46
МОРФОЛОГІЧНЕ ДОСЛІДЖЕННЯ СТРУКТУРИ СУГЛОБОВОГО ХРЯЩА ПРИ ЗАСТОСУВАННІ КОМБІНОВАНИХ НЕСТЕРОЇДНИХ ПРОТИЗАПАЛЬНИХ ПРЕПАРАТІВ НА ОСНОВІ ГЛЮКОЗАМІНУ ДЛЯ ЛІКУВАННЯ ОСТЕОАРТРОЗУ ПРИ ПРОВЕДЕННІ ЛАЗЕРОТЕРАПІЇ В ЕКСПЕРИМЕНТІ	
Брунь Л. В.	47
ПОРІВНЯННЯ ЕФЕКТИВНОСТІ КАЛЬЦІО КАРБОНАТУ ТА КАЛЬЦІО АЦЕТАТУ, В ЯКОСТІ ФОСФАТБІНДЕРІВ У ПАЦІЄНТІВ, ЩО ОТРИМУЮТЬ ЗАМІСНУ НИРКОВУ ТЕРАПІЮ МЕТОДОМ ГЕМОДІАЛІЗУ	
Буграк Т. В., Легун О. М., Соколовський В. В.	48
ІМУНОЛОГІЧНІ АСПЕКТИ ВЗАЄМООБТЯЖЕННЯ РЕВМАТОЇДНОГО АРТРИТУ З АБДОМІНАЛЬНИМ ОЖИРІННЯМ, АРТЕРІАЛЬНОЮ ГІПЕРТЕНЗІЄЮ ТА ЦУКРОВИМ ДІАБЕТОМ ТИПУ 2	
Букач О. П., Федів О. І., Шкарутяк А. Є.	49
ЭФФЕКТИВНОСТЬ ПРИМЕНЕНИЯ ВАЛСАРТАНА И ВАЛСАРТАНА В КОМБИНАЦИИ С ГИДРОХЛОРТИАЗИДОМ У БОЛЬНЫХ ГИПЕРТОНИЧЕСКОЙ БОЛЕЗНЬЮ	
Бучко О. С., Молодан В. И.	50
СКЛАД НОРМАЛЬНОЇ МІКРОФЛОРИ КИШЕЧНИКА У ХВОРИХ НА ХРОНІЧНІ ЗАПАЛЬНІ ЗАХВОРЮВАННЯ КИШЕЧНИКУ	
Вінник Н. В., Стойкевич М. В., Татарчук О. М., Кудрявцева В. Є.	51
КЛОПИДОГРЕЛ В ПРОФИЛАКТИКЕ ТРОМБОТИЧЕСКИХ ОСЛОЖНЕНИЙ У ПАЦИЕНТОВ С КОРОНАРНЫМ АТЕРОСКЛЕРОЗОМ ПОСЛЕ ЧРЕЗКОЖНЫХ КОРОНАРНЫХ ВМЕШАТЕЛЬСТВ	
Гальєва Е. С., Молодан В. И., Голенко Т. Н.	52
МОЖЕМ ЛИ МЫ ЗАМЕНИТЬ МЕДИЦИНСКИЙ ЭТИЛОВЫЙ СПИРТ?	
Гаргин В. В., Занг Т. Л., Дворник Н. А.	53
МОРФОФУНКЦИОНАЛЬНЫЕ ОСОБЕННОСТИ СОСТОЯНИЯ РОТОВОЙ ПОЛОСТИ ПРИ МОДЕЛИРОВАНИИ АТОПИЧЕСКОЙ ПАТОЛОГИИ	
Гаргин В. В., Кривенко Л. С., Назарян Р. С.	54

Комп'ютерна верстка: Дудар Л. О., Кулешова О. М.

Адреса редколегії:
ДУ «Національний інститут терапії імені Л. Т. Малої НАМН»
просп. Любові Малої, 2-а, м. Харків, 61039, Україна
E-mail: info@therapy.gov.ua
www.therapy.org.ua

Підписано до друку 06.04.2017 р. Формат 60x84 1/16.
Ум. друк. друк. арк. 20,6. Замовлення № 0417-1
Гарнітура Times New Roman. Наклад 150 прим.
Видавництво ТОВ «Дім Реклами»
61010, м. Харків, пр. Гагаріна 10/1
Свідоцтво про реєстрацію суб'єкта видавничої справи ДК № 4822 від 19.12.2014 р.